

口腔癌の臨床像











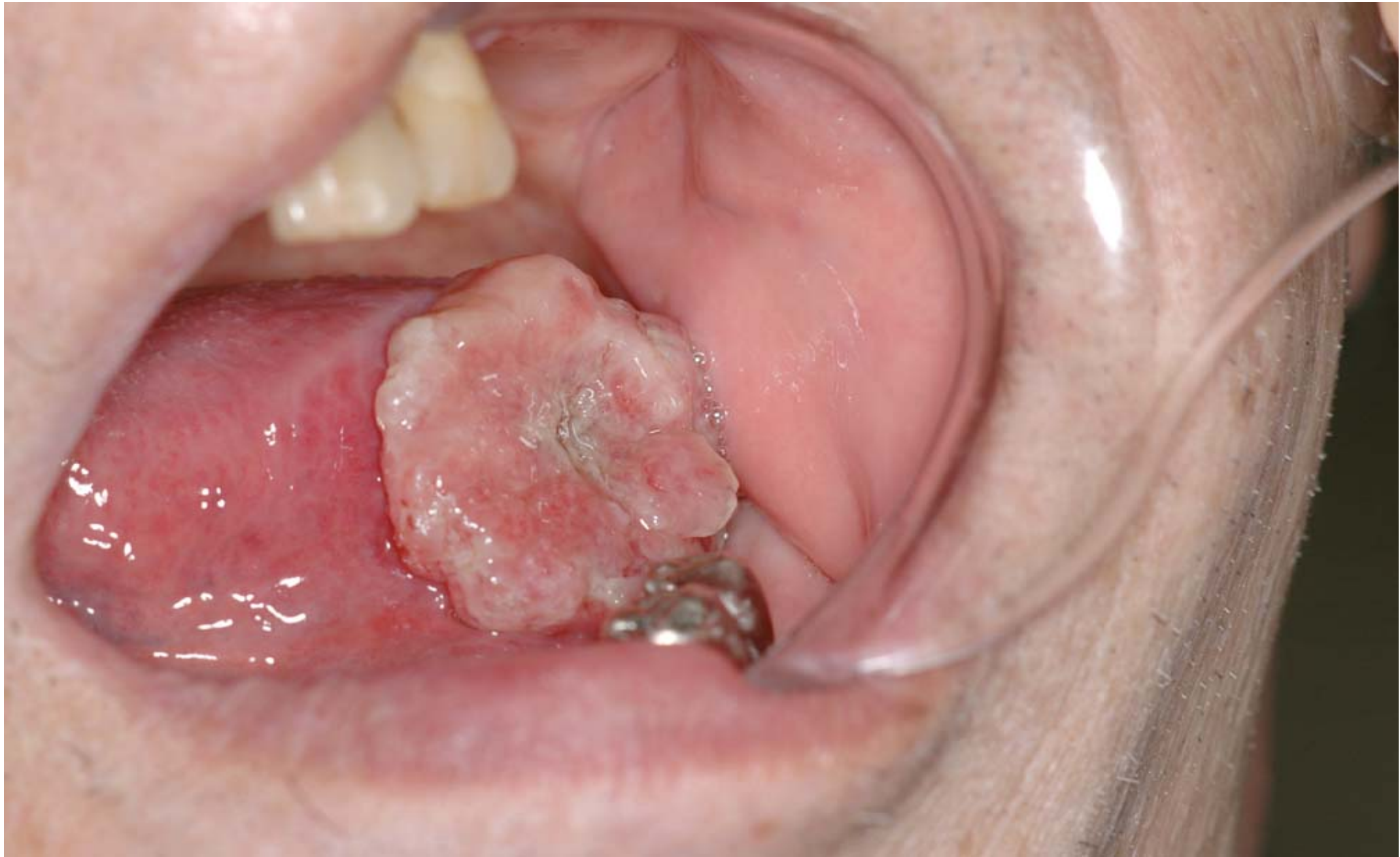

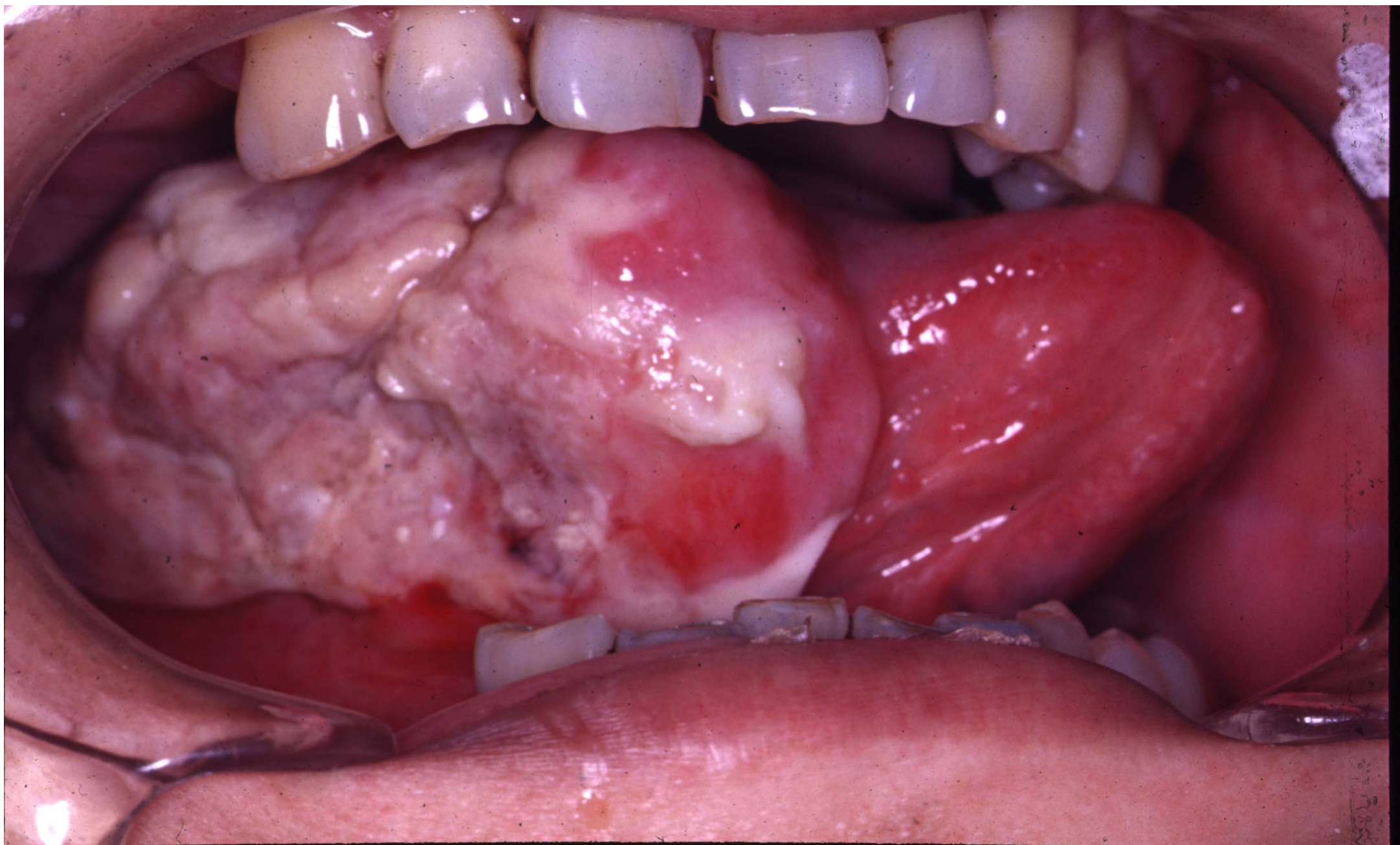

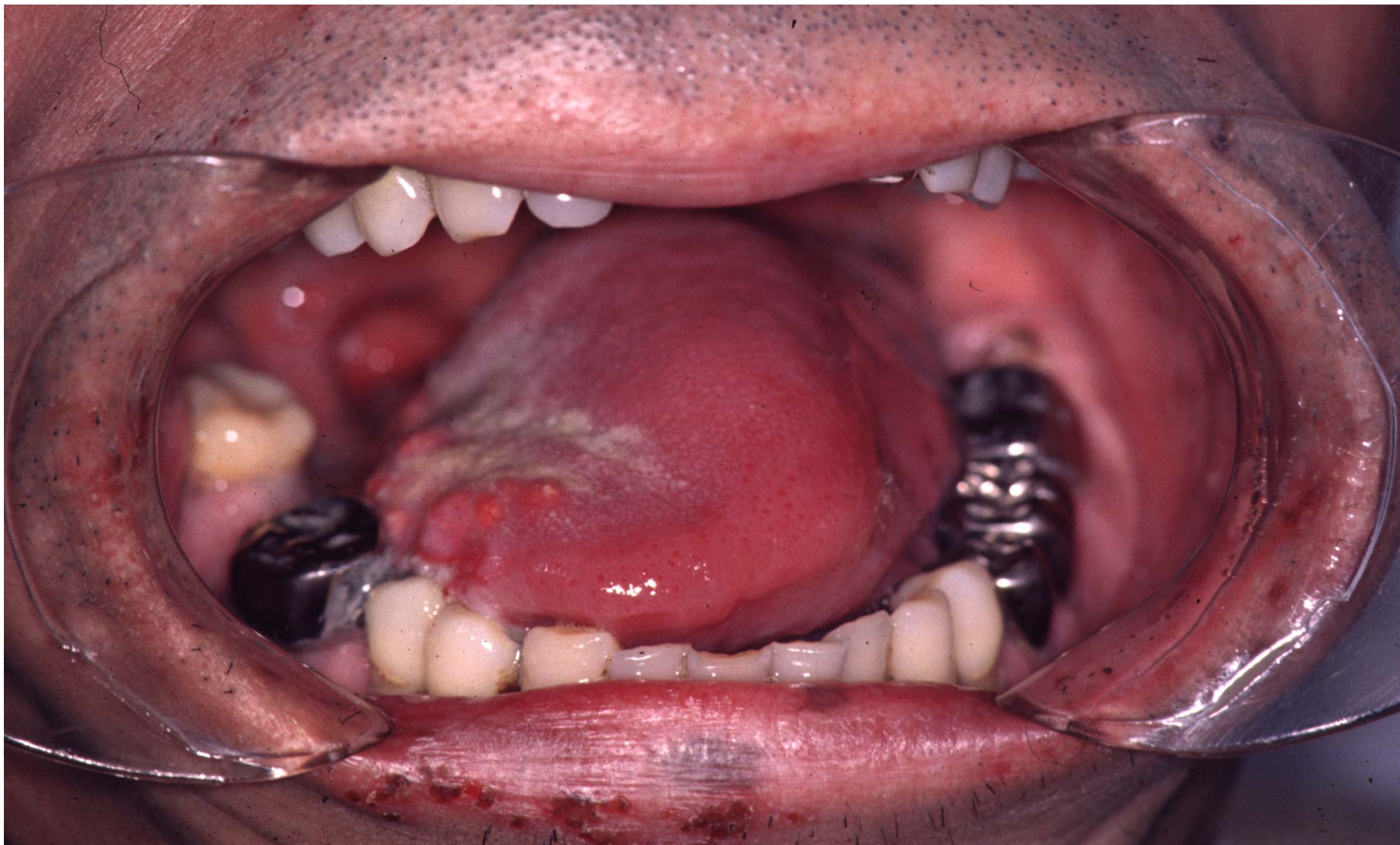

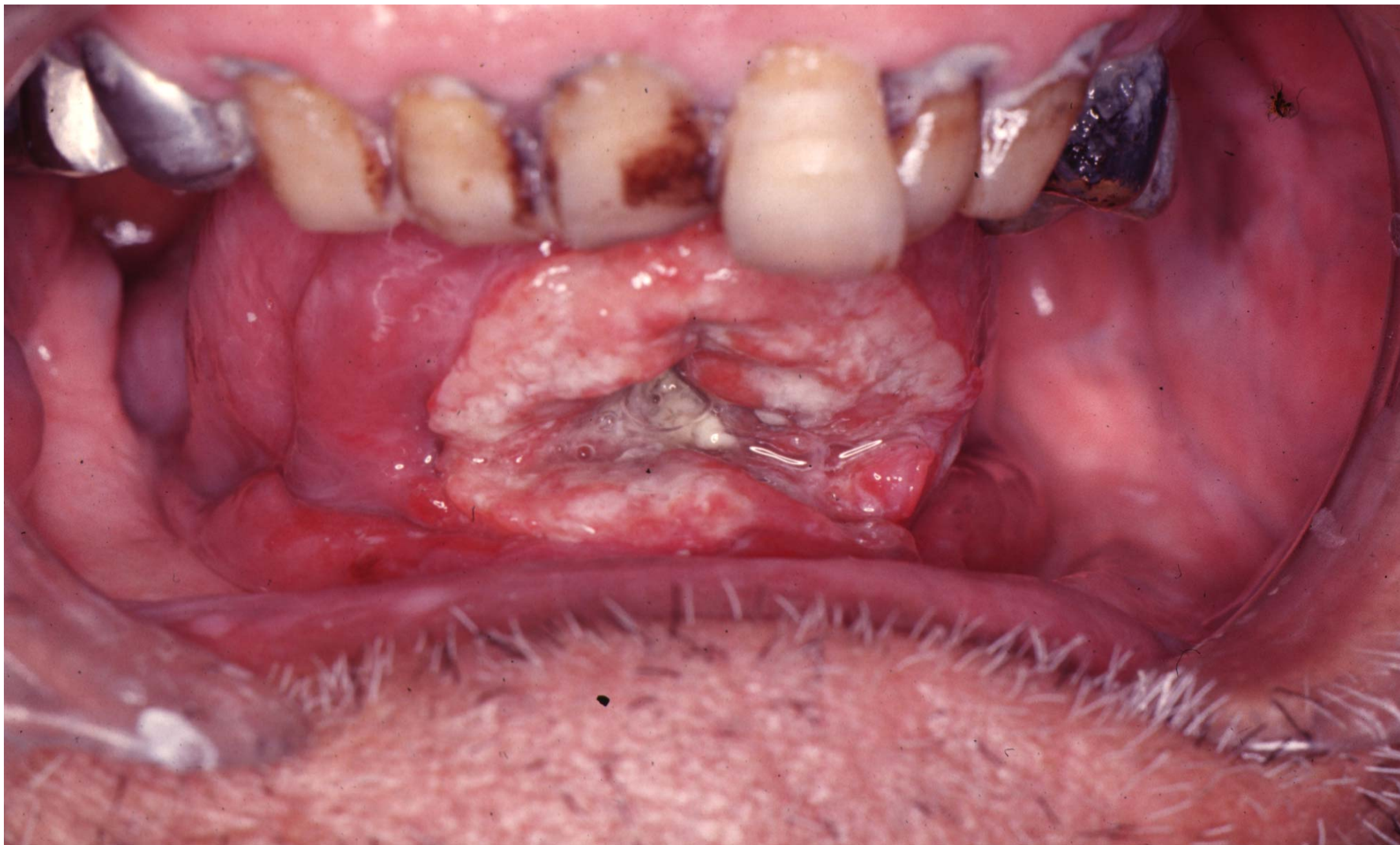

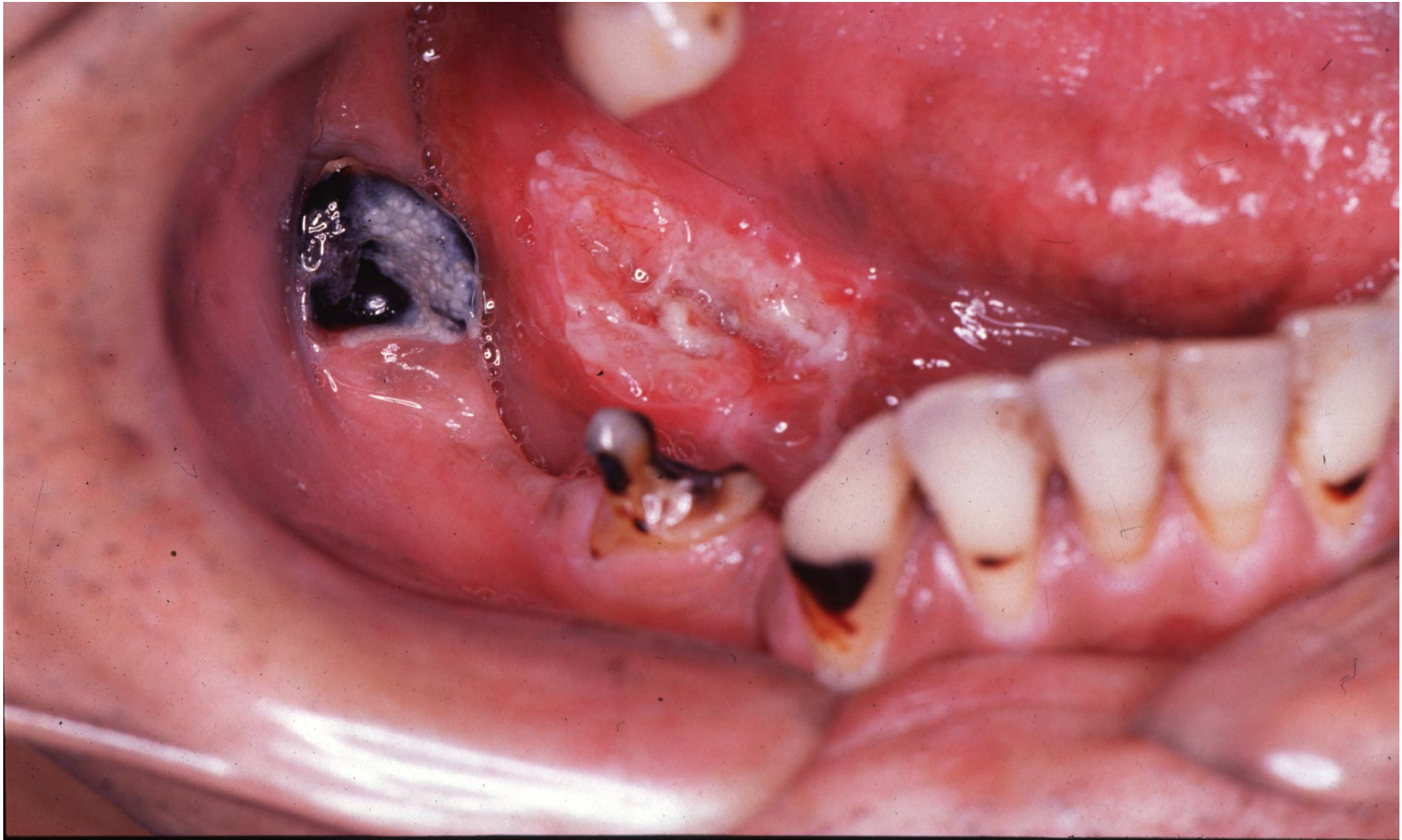

舌・口底癌の症状

- なかなか直らない口内炎・ただれ
- 痛み（痛みのないこともある）
- 白斑
- しこりがある
- 話しづらい、飲み込みにくい

上顎齒肉癌













